

Fallbeskrivningar Estelite Asteria



Privattandläkare Johan Hagman Varberg

Patienten sökte akut för värk från tanden 12. Vid akuttillfället excaverade vi karies och konstaterade att tanden behövde rotfyllas. Vid nästa besök utförde vi rotfyllningen och byggde upp tanden med komposit.

Som sagt var detta ett av mina första fall så jag experimenterade lite med färgerna. Här körde jag med NE för att bygga upp skalet och sedan A3B för att fylla skalet och avslutade med NE på ytan. Man kan se på den mesiala halvan att jag putsat bort nästan all NE varför den mörkare A3B lyser igenom mer. Patienten har som ni förstår fler tänder som skall behandlas så jag hoppas jag kan ha en bild utan blod som efterbild snart samt visa fler tänder från samma patient. Det ovanliga här är att vi använder kofferdammen som matris.

Mvh
Johan



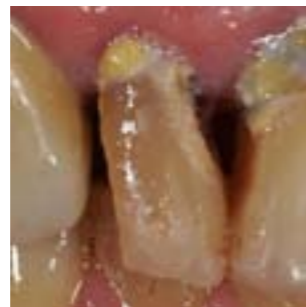

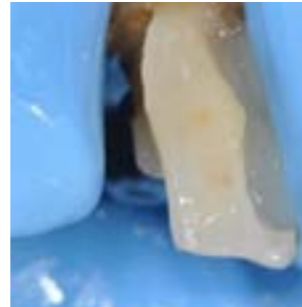

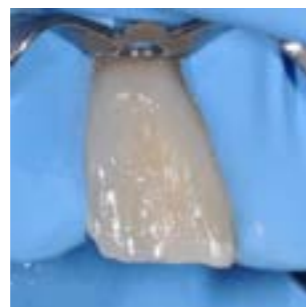

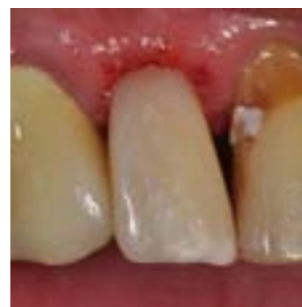

Fallbeskrivningar Estelite Asteria



Privattandläkare Clas Oscarsson Stockholm

Fall 1



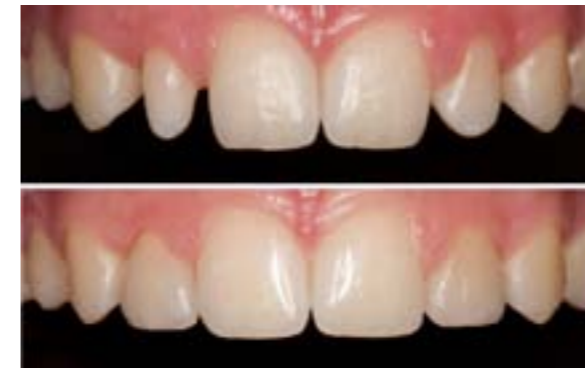

Det här är unga Julia på endast 17 år som efter reglering ville åtgärda sina tapptänder; 12 och 22.

P.g.a. ålder m.m. känns det fel att kosta på fasader, eftersom tandköttsnivåer kan ändras.

Här har jag gjort lite gingivectomi för att få bort lite tandkött och på så vis förlänga tänderna.

Fasader uppbyggt med Asteria A2B som bas samt WE approximalt och incisalt och som ytskikt TE.

Efter det noggrann polering med soflextris-sor

Fall 2



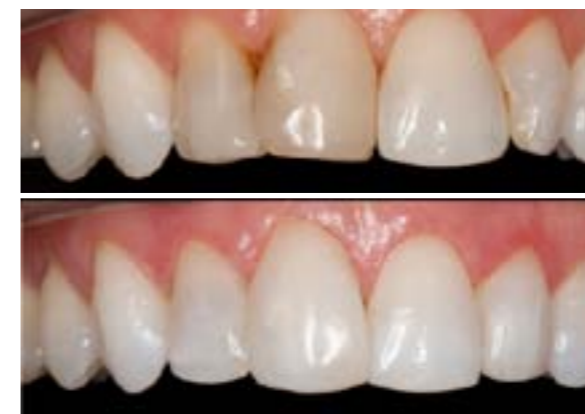

Carola 41 år som inte tyckte om färg och form på sina framtänder.

Här slipade jag först 21 distalt för att få plats med uppbyggnad 22 och få det lite mer symmetriskt. 12, 11 och 22 är sedan uppbyggd med Asteria A1B som grund samt på 12 och 11 har jag även använt BL. Innan behandlingen så fick pat. bleka tänderna med Opalescence 16% i 1 vecka.

Mvh
Clas

